

ICP PRIMARIA EN ENFERMEDAD MULTIVASO

BIOFREEDOM EN ICP PRIMARIA Y ENFERMEDAD MULTIVASO

ANTECEDENTES E HISTORIA ACTUAL

VARÓN DE 65 AÑOS.

EXFUMADOR.

DISLIPEMIA.

ENFISEMA BULOSO CON AFECTACIÓN GRAVE DE LA DIFUSIÓN. NEUMOTORAX IZQUIERDO 2009.

EN PROTOCOLO PRETRANSPLANTE PULMONAR, SE REALIZA CORONARIOGRAFÍA DIAGNÓSTICA

DOLOR TORÁCICO



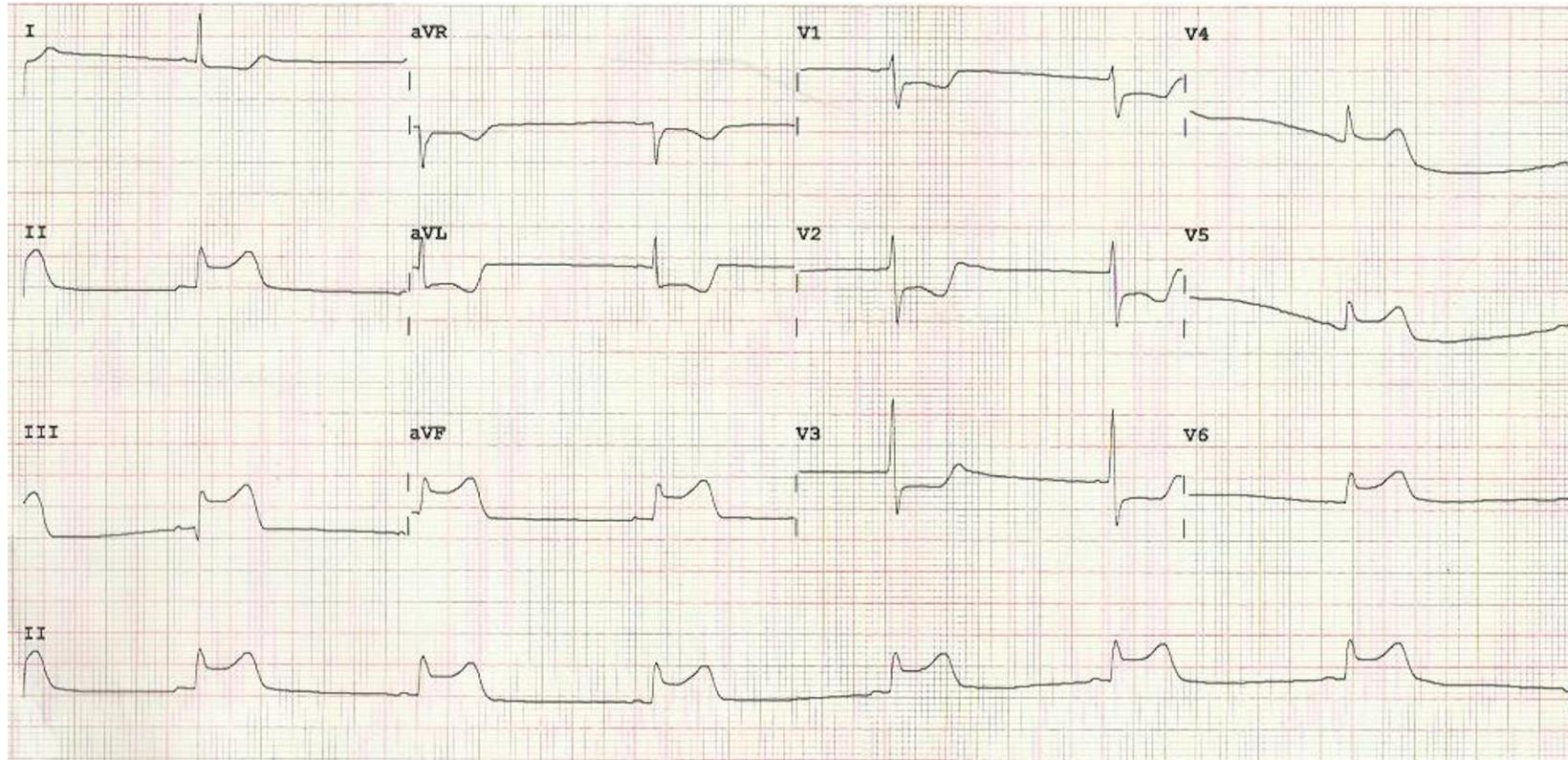

SCACEST INFERIOR

CORONARIOGRAFÍA

- LESIÓN COMPLICADA A NIVEL DE CD PROXIMAL



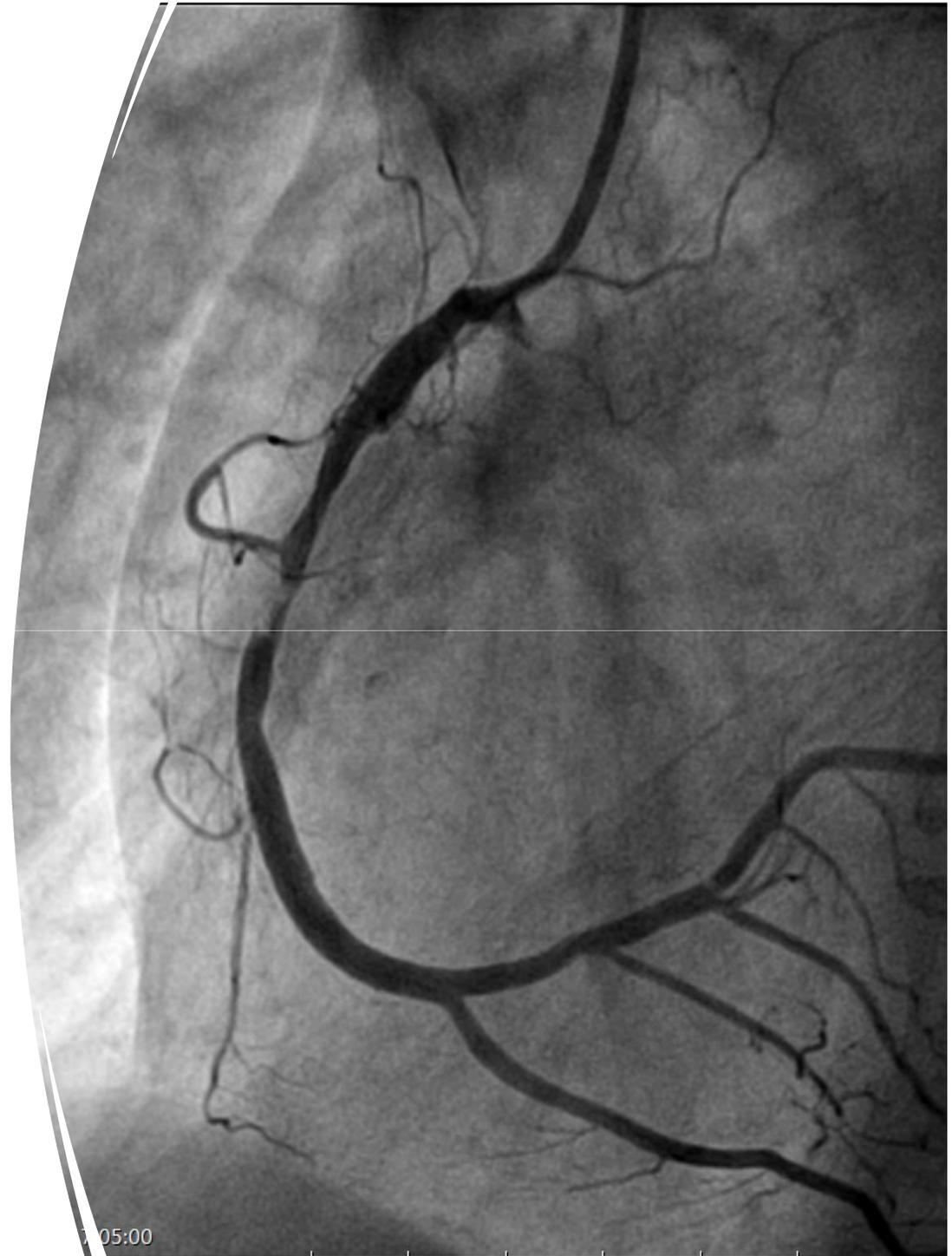

CORONARIOGRAFÍA

- DA ateromatosa sin lesiones significativas.

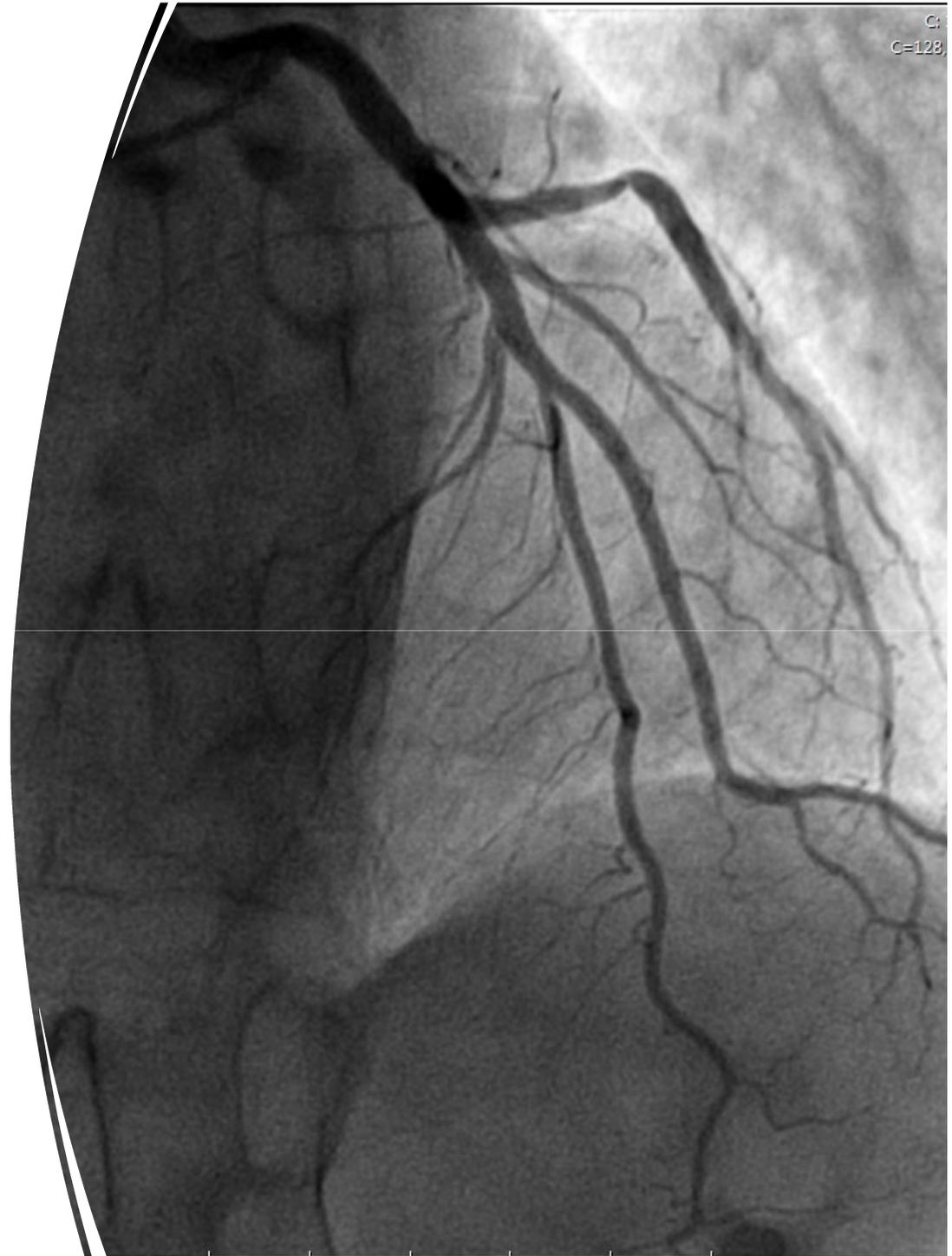

CORONARIOGRAFÍA

Lesión focal grave en
Cx

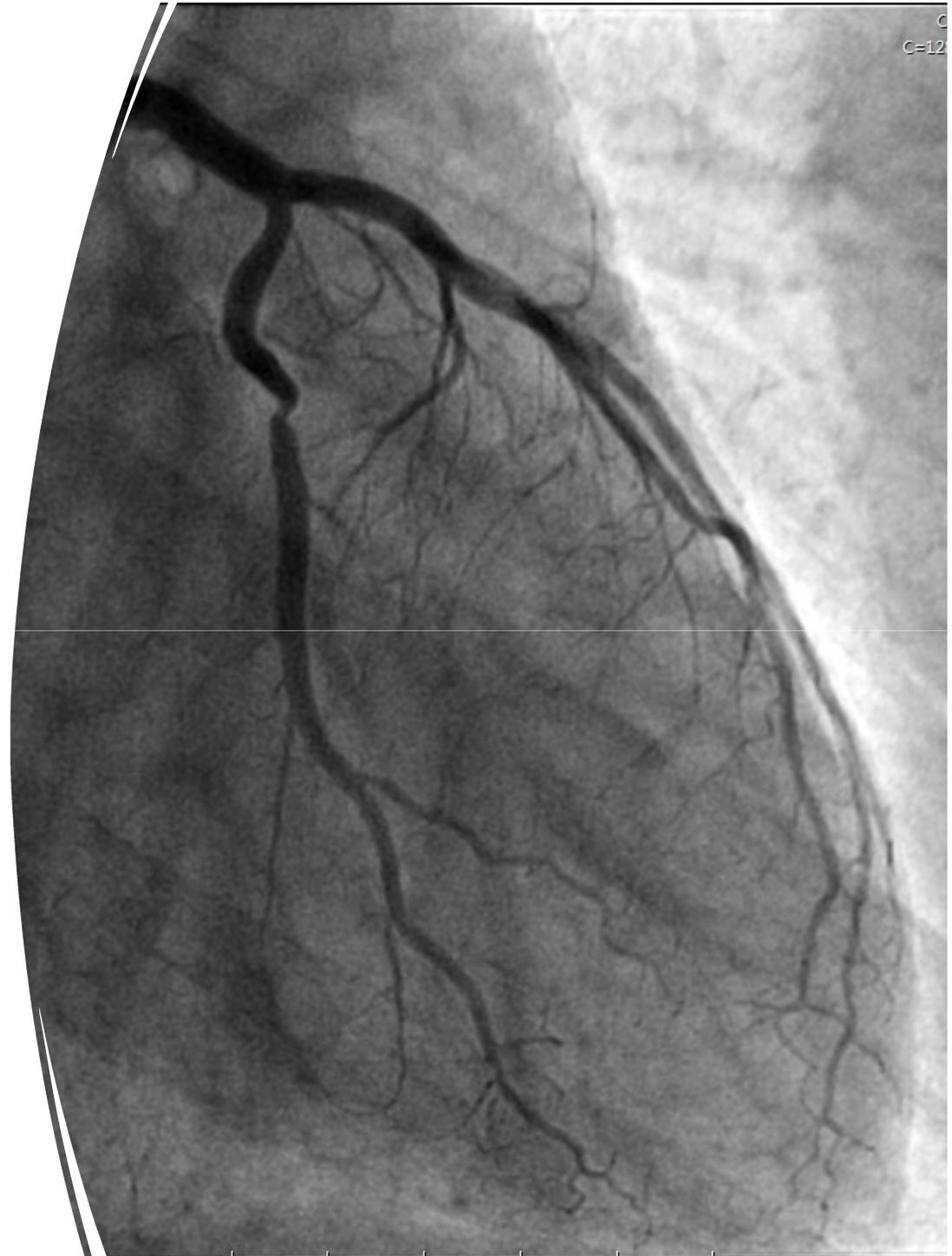

ANGIOPLASTIA



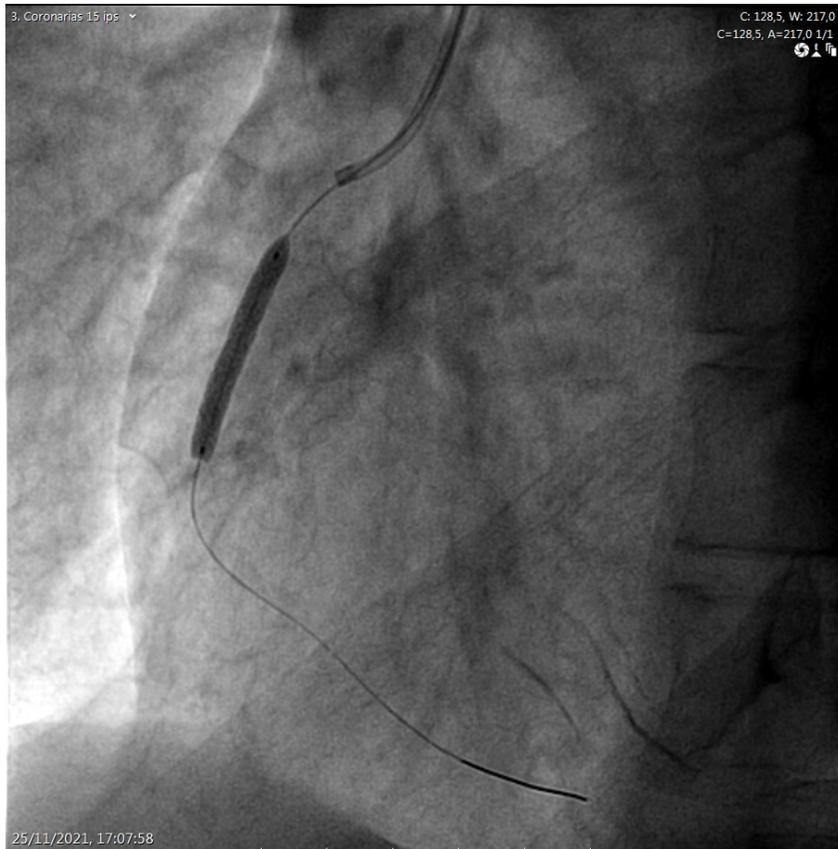

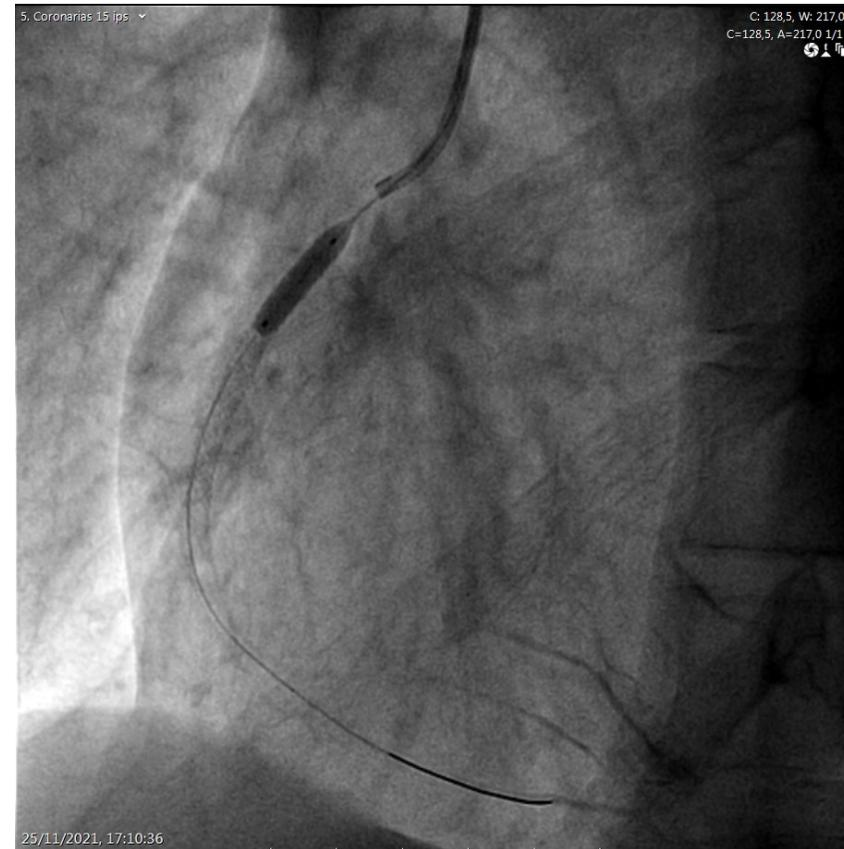

IMPLANTE DIRECTO DE DOS STENTS BIOFREEDOM
3 X 24 Y 3 X 14

RESULTADO FINAL





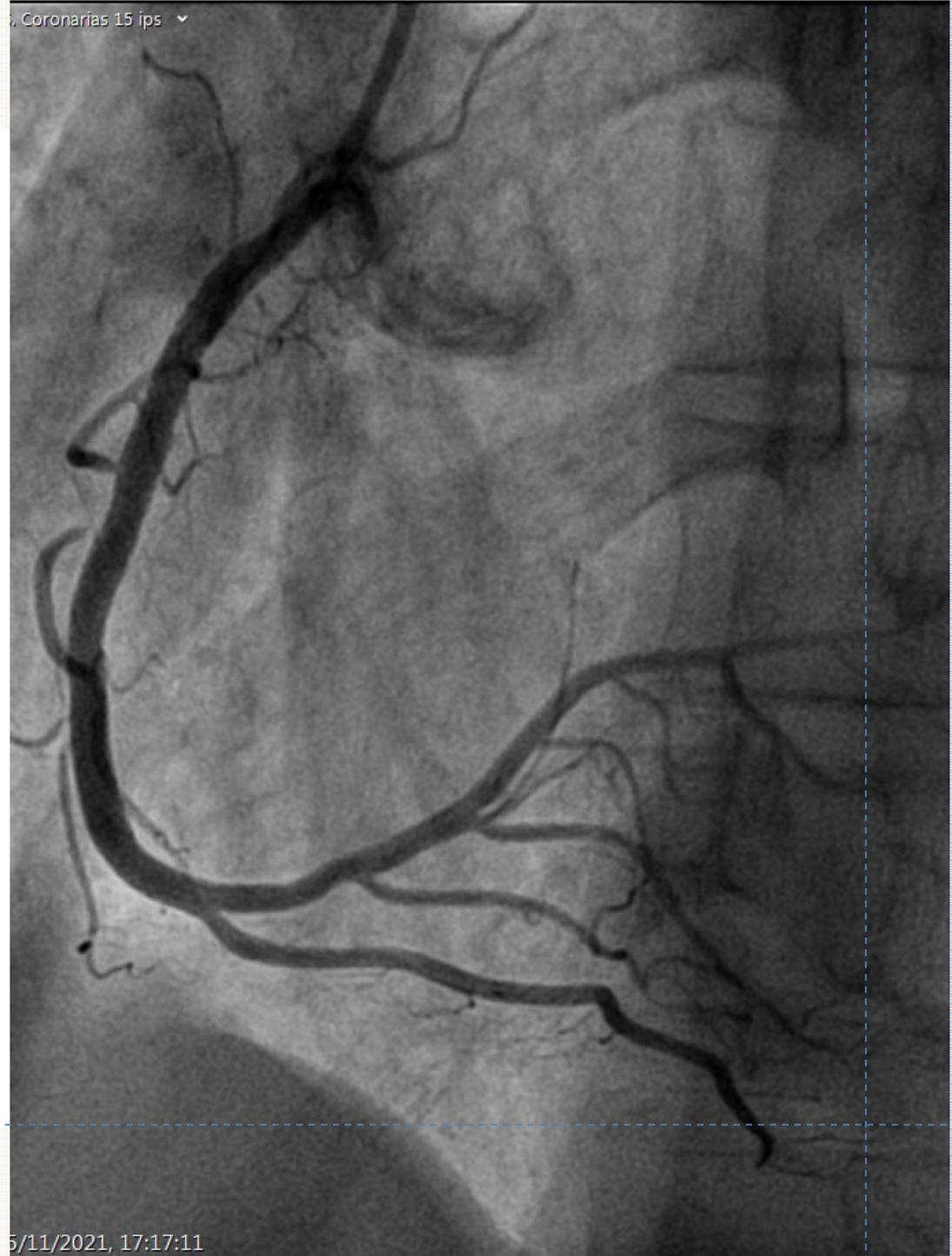

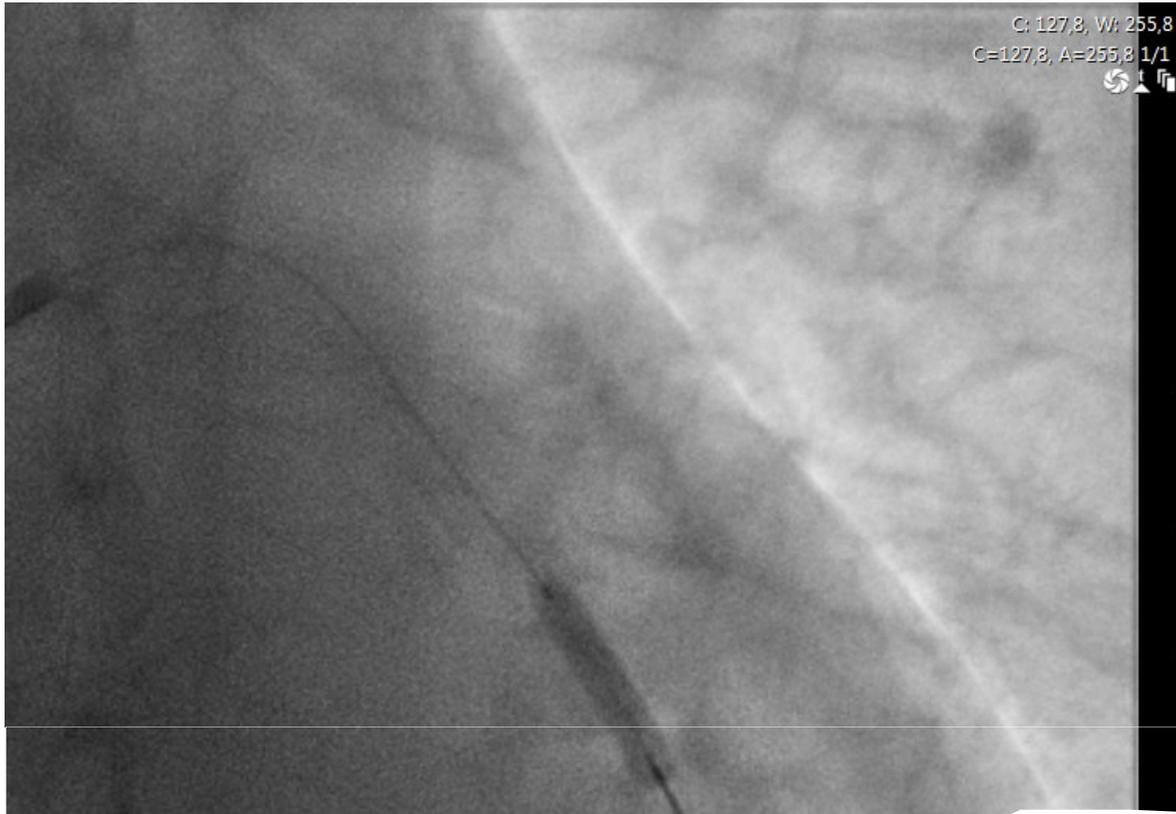

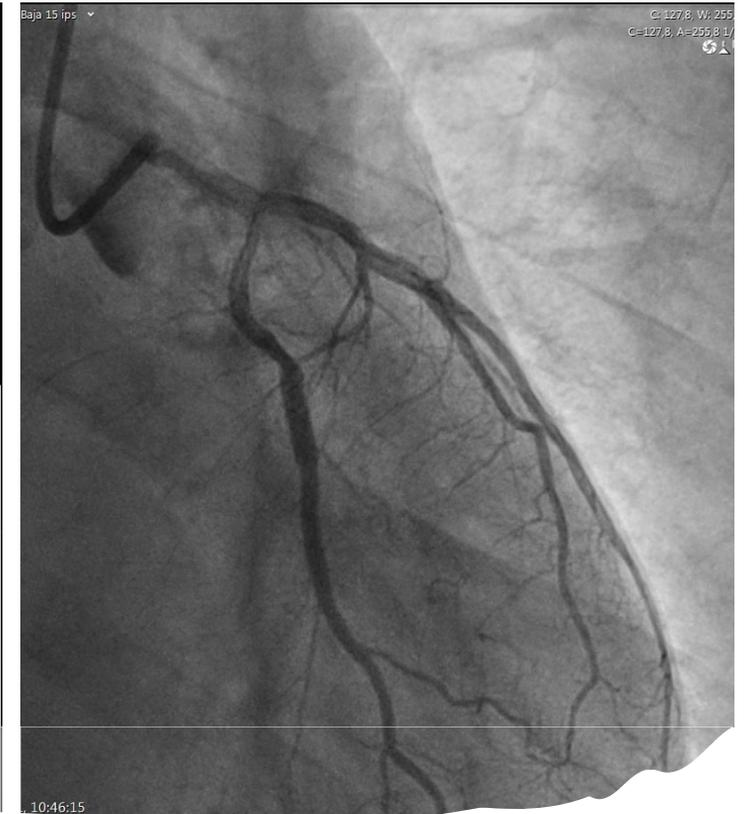

ICP SEGUNDO TIEMPO CX

STENT DIRECTO BIOFREEDOM 3 X 14

BIOFREEDOM EN PACIENTE CON PROTESIS METÁLICA AORTICA

ANTECEDENTES E HISTORIA ACTUAL

- VARÓN DE 73 AÑOS.
- EXFUMADOR.
- PREDIABETES
- PORTADOR DE PRÓTESIS METÁLICA AÓRTICA DESDE 1992.
- FA PAROXÍSTICA.

ANTECEDENTES E HISTORIA ACTUAL

- INGRESO ACTUAL POR SCASEST
- ECG:

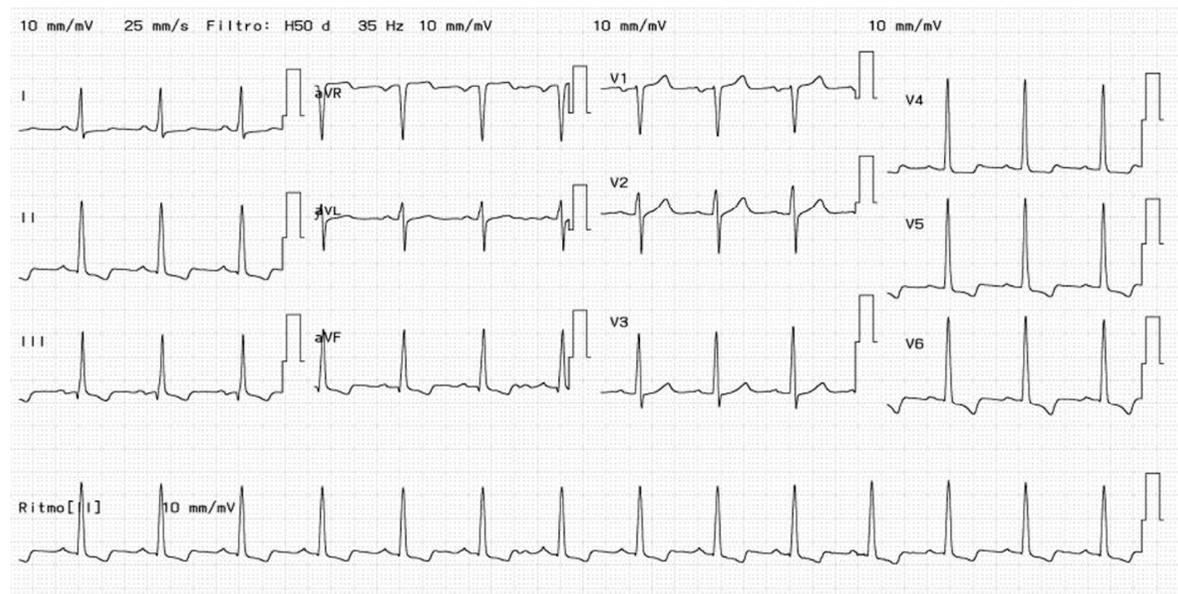

CORONARIOGRAFÍA



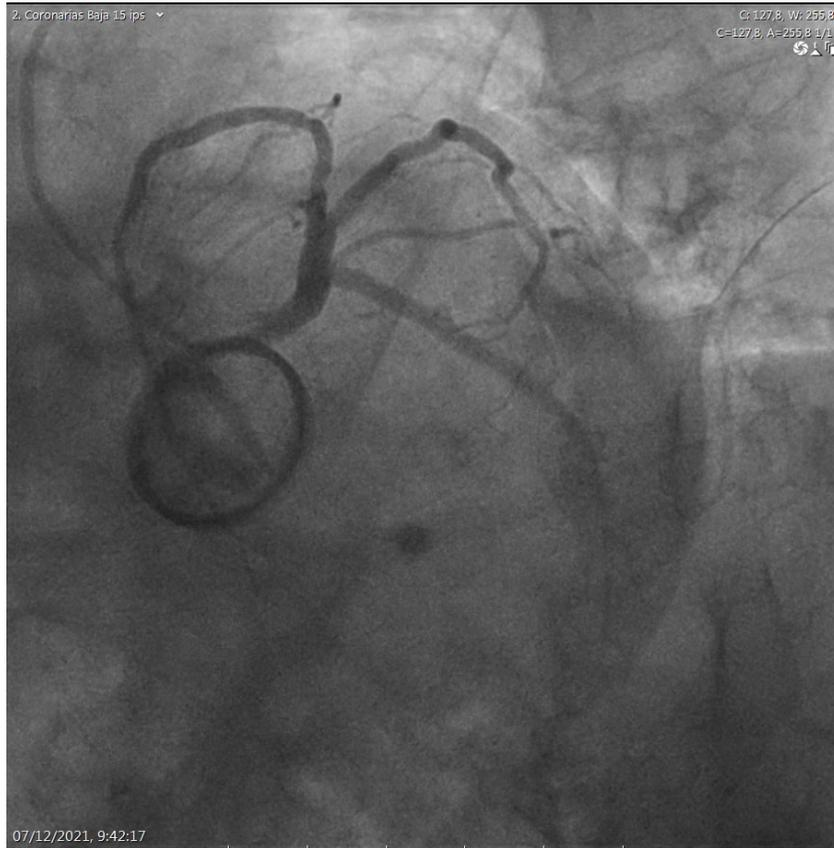

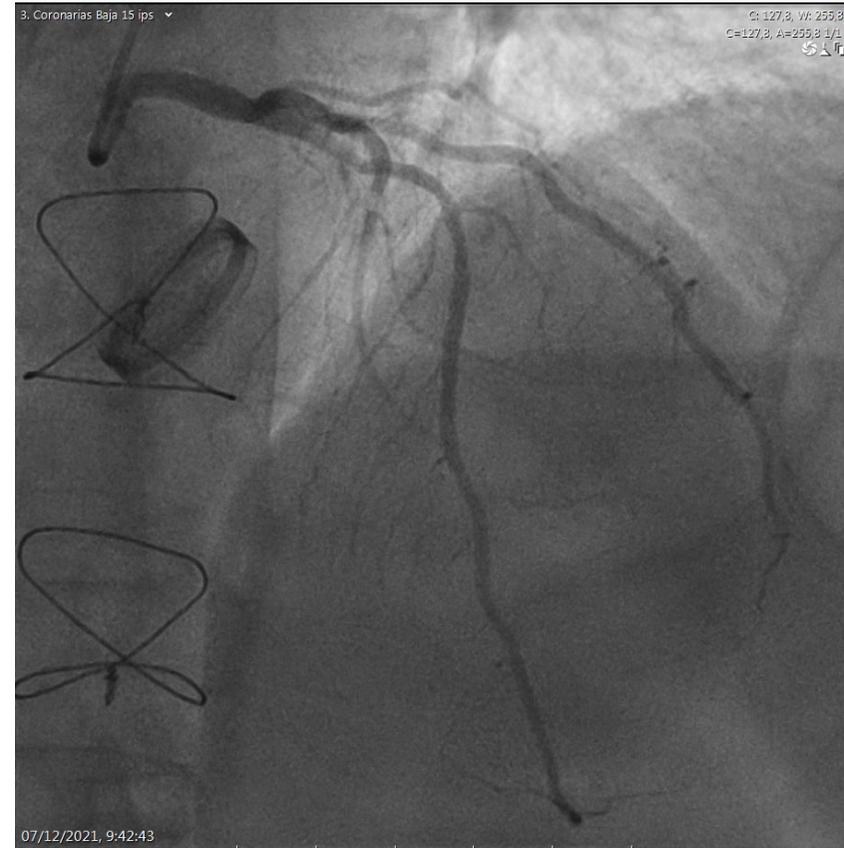

DA CON ATEROMATOSIS DIFUSA SIN LESIONES SIGNIFICATIVAS

CORONARIOGRAFÍA



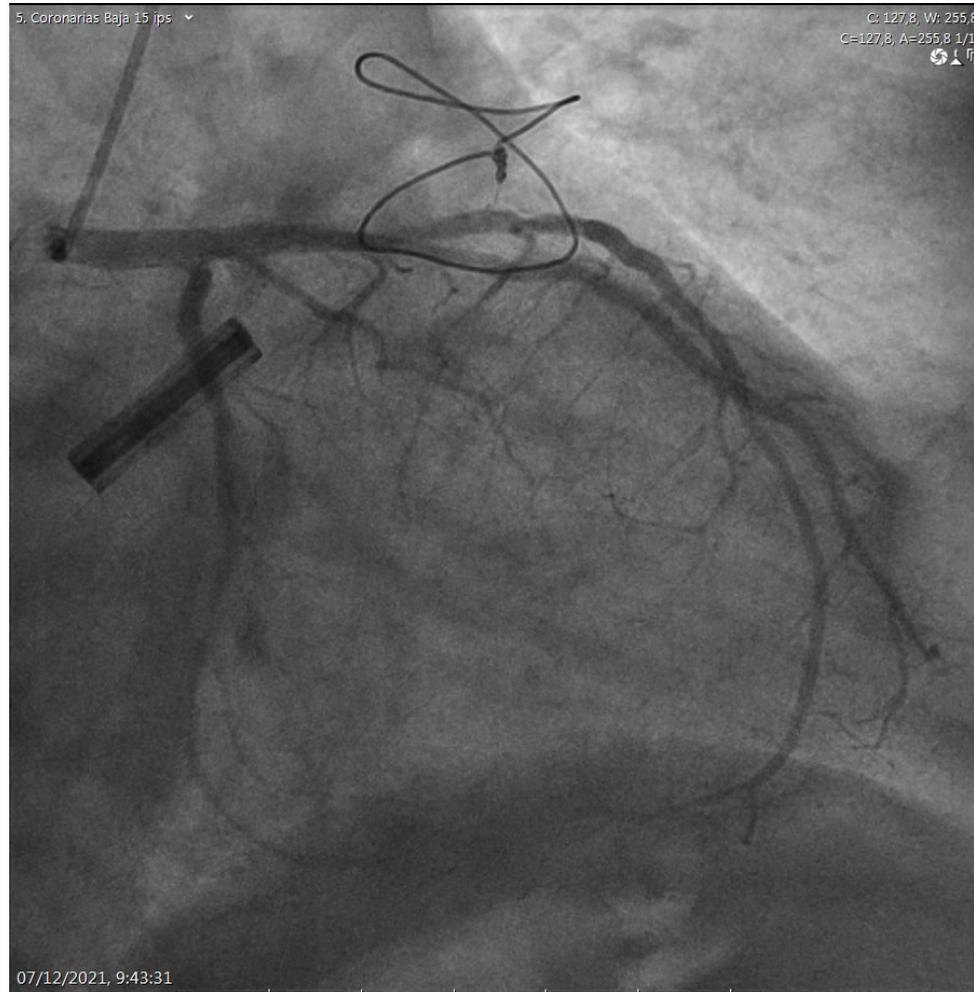

CX DISTAL CON LESION GRAVE (ARI)

CORONARIOGRAFÍA



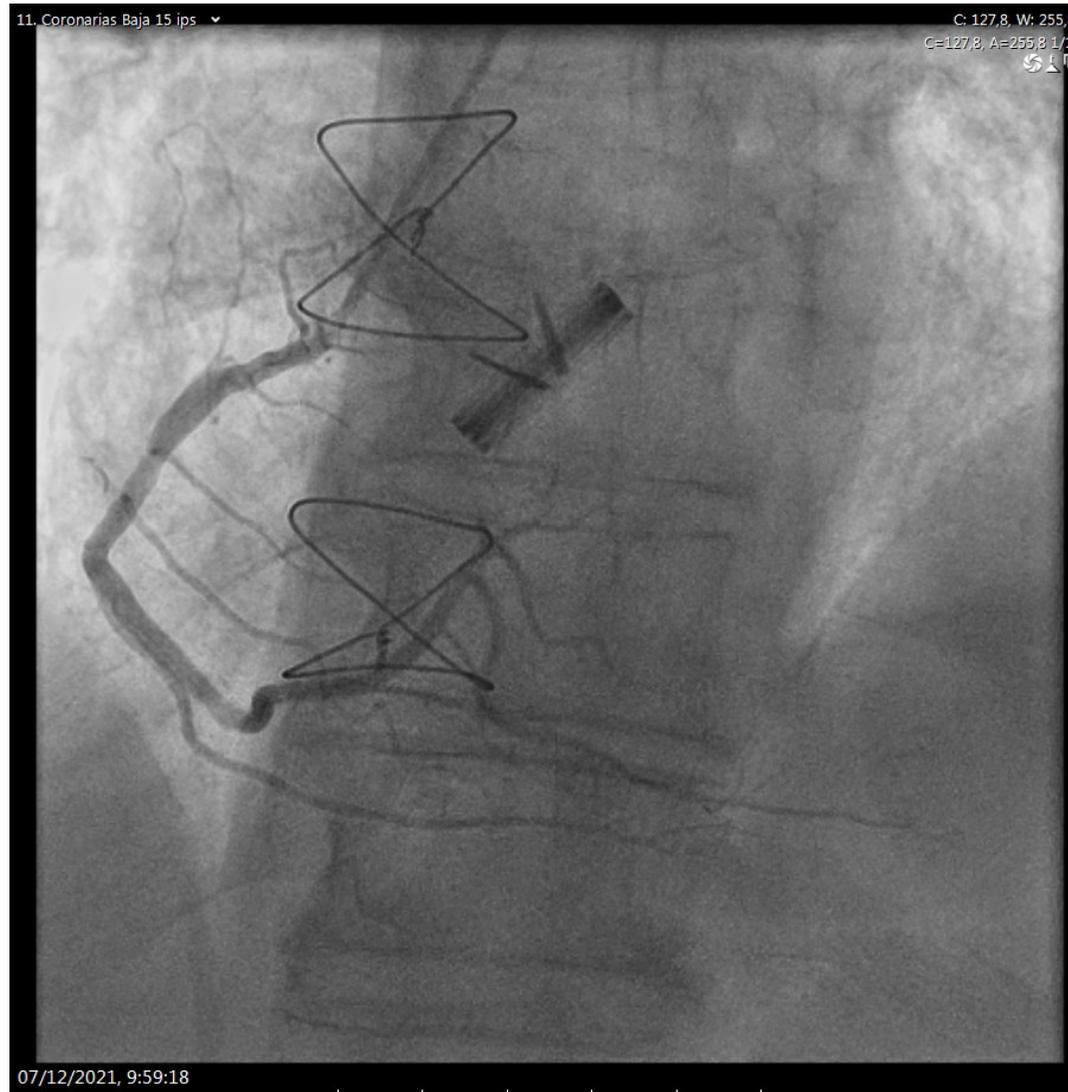

CD CON ATEROMATOSIS DIFUSA SIN LESIONES SIGNIFICATIVAS

ANGIOPLASTIA

- ACCESO RADIAL DERECHO
- CATETER EBU 3,75 (6Fr)
- GUÍA ASAHI SION
- AAS + CLOPIDOGREL
- 8000 U.I DE HEPARINA NA

ANGIOPLASTIA

- PREDILATACIÓN CON BALÓN RYUREI 2,25 X 15 A 8 ATM



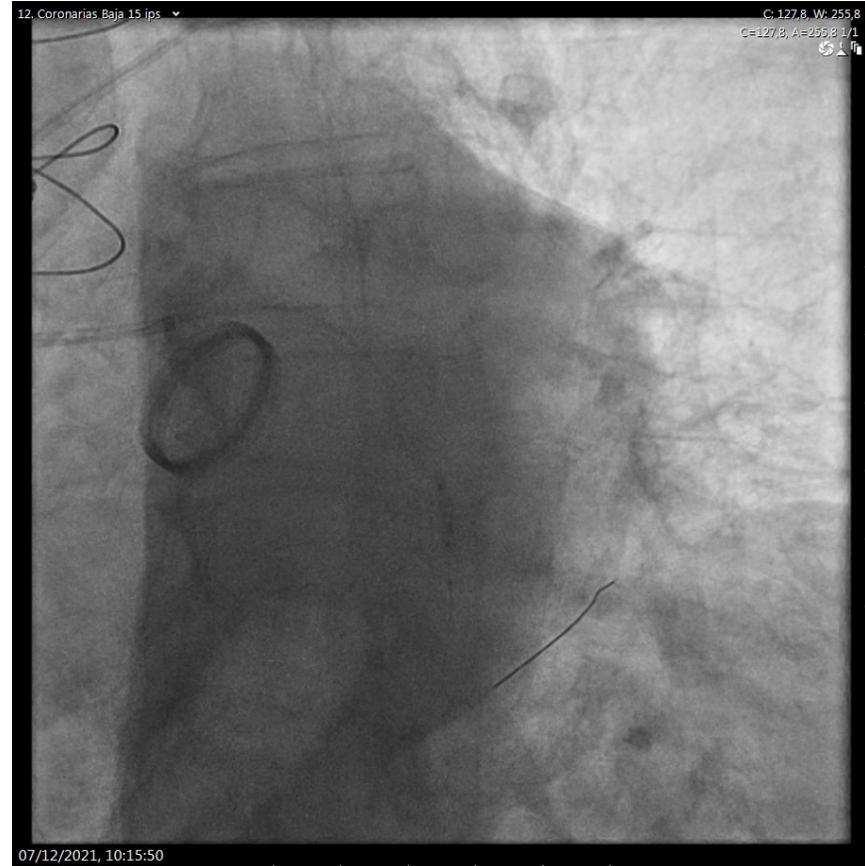

ANGIOPLASTIA

- IMPLANTE DE STENT
- BIOFREEDOM 2,25 X 14mm



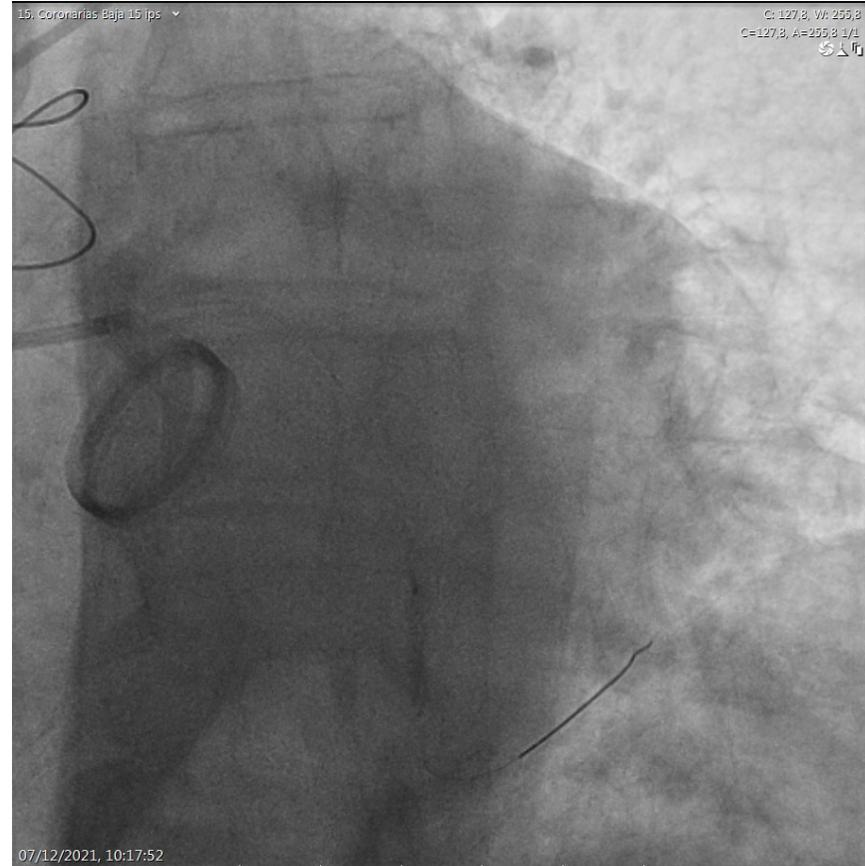

ANGIOPLASTIA

- IMPLANTE DE STENT
- BIOFREEDOM 2,50 X 14mm
- SOLAPADO Y PROXIMAL AL
- PREVIO.



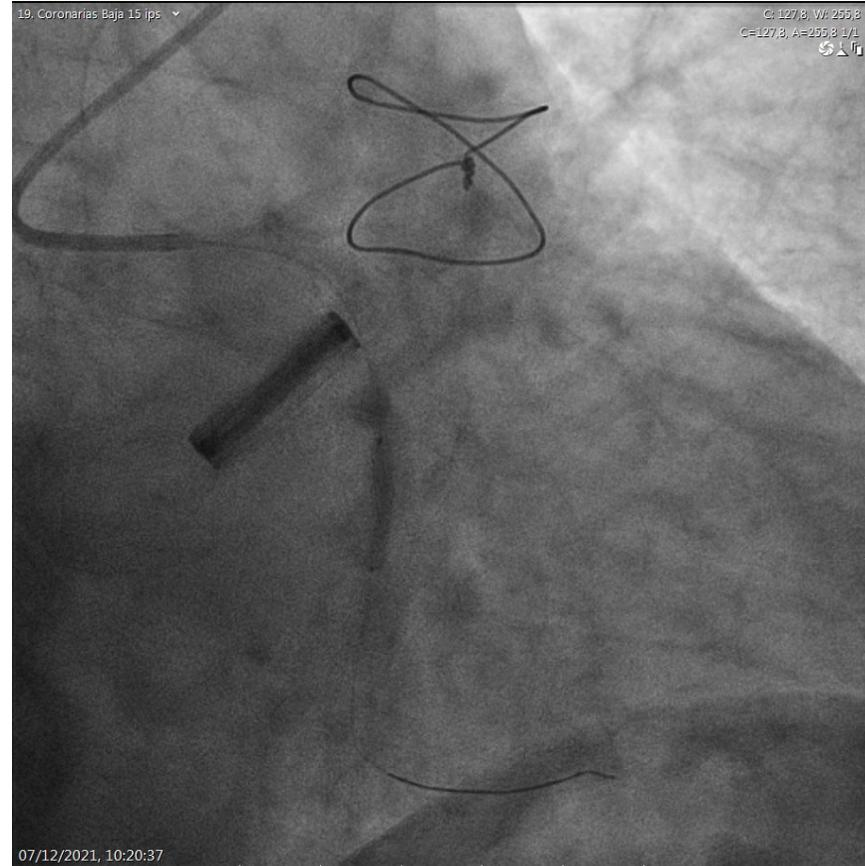

RESULTADO FINAL

Alta con ACO y
clopidogrel 12 meses

